

KARTA BADANIA ENDOSKOPOWEGO

Rodzaj badania: Kolonoskopia

Program badań przesiewowych
dla wczesnego wykrywania
raka jelita grubego
PBP-MZ

Numer badania: 2403/2013/KOL

Nazwisko: [redacted] Imię: **ROBERT** Nr. Ks. Gł.: 3727/13/K
Data urodzenia: **1961-08-06** PESEL: [redacted]
Adres: [redacted]

ICD10: 1 * K51.8 ICD9: 1 * 45.253 JGP: OLE: 1 * B2; 1 * Z1 [11:53 - 12:10]
Anestezjolog: Anna Kubicka-Czajkowska
Typ aparatu: CF-Q145I Nr. Seryjny: 2201650
Wskazanie: Zespół jelita drażliwego

OPIS BADANIA

Obejrzano całe jelito grube. Na całej długości liczne nadżerki, wybroczyny, brak rysunku naczyniowego, wygładzenie fałdów. Obraz typowy dla colitis ulcerosa. Największe zmiany w esicy, odbytnicy (but.2) i wstępnicy but1), pobrano wycinki do badania histopatologicznego.

Wniosek: zmiany zapalne w jelicie (makroskopowo odpowiadające colitis ulcerosa)



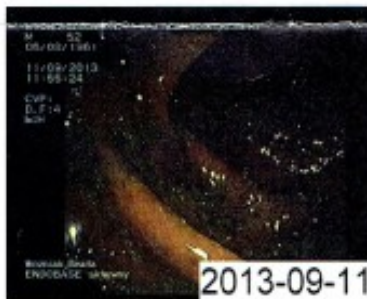

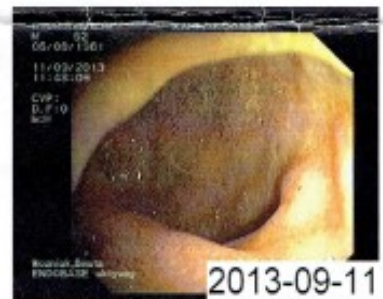

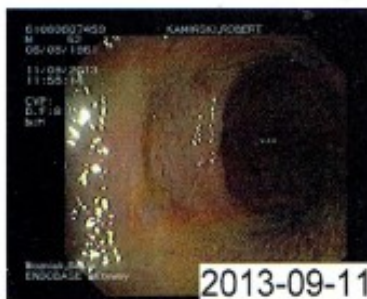

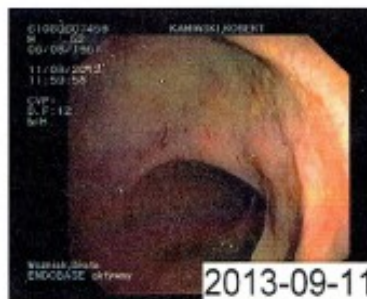

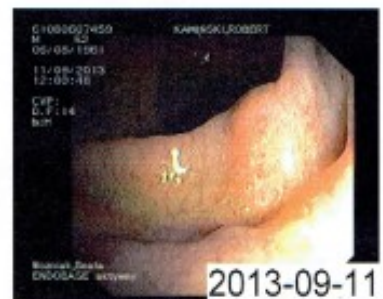

Lekarz: Beata Wozniak

Pielęgniarka: Dorota Hibner, Bogumiła Dubiel

Dr W. Ineś, BEATA WOZNIAK
opieka nad ch. 105 - wzm. przynajm
specjalista gastroenterolog

Podpis i pieczęć lekarza badającego

Adres: 002
Nazwa: Endoterapia Sp. z o.o. / Filia 2
Adres: ul. Brzeska 12, 03-737 Warszawa
NIP: 525-21-87-265
REGON: 016427565
Oddział: Gastroenterologiczny

Data rejestracji w systemie: 2013-09-12 13:50
Data przyjęcia do Laboratorium: 2013-09-16 09:16
Data zatwierdzenia wyniku: 2013-09-17 15:59

WYNIK BADANIA 100645823

Dane pacjenta

Robert
Adres:
Data urodz: 1961-08-06
Płeć: Męczyzna
pesel:

Dane kierującego

Woźniak
Beata
gastroenterolog

Dane opisującego

Dr n. med. Nawrocka-Kunecka
Agnieszka
specjalizacja patomorfolog

L.p.	Kod	Rodzaj materiału	Narząd/lokalizacja	Rodzaj badania
1	2000886974	wycinek tkankowy	wstępnica	histopatologia
2	2000886973	wycinek tkankowy	esica (i odbytnica)	histopatologia

Nr księgi głównej: 2403/2013/przesiew

Nr historii choroby:

Data pobrania: 2013-09-11

Data skierowania: 2013-09-11

Rozpoznanie kliniczne

zmiany makroskopowo typowe dla colitis ulcerosa

(praktycznie na całej długości)

w wywiadzie tylko luźne stolce, nie leczyl się nie miał rozpoznanej choroby

Preparaty: 500056760701,500056760801,500056760901,500056760501,500056760801

Po leczeniu/bez leczenia

Charakter zmiany:

bez leczenia

pierwotna

ROZPOZNANIE

- Błona śluzowa jelita grubego o nieco przebudowanej architektonice gruczołowej. W blaszce właściwej umiarkowany naciek z plazmocytów i limfocytów. 4 wycinki.
- Błona śluzowa jelita grubego o nieco przebudowanej architektonice gruczołowej. W blaszce właściwej widoczne ogniskowe włóknienie, oraz umiarkowany naciek z plazmocytów i limfocytów i eozynofili. Bez ropni krypt, bez owrzodzeń. Obecne nieliczne bardzo drobne powierzchniowe nadzěrki bez towarzyszącego nacieku granulocytarnego. 9 wycinków.

Obrz mikroskopowy może odpowiadać przewlekłemu nieswoistemu zapaleniu jelita (colitis ulcerosa?), bez oznak aktywności

Opis makroskopowy

Opis badania/zabiegu

*Interakcja leucocytarnej
w pow. gastroenterologicznej*

dr n. med. BEATA WOZNIAK
asocjacja chorób przewlekłych
specjalista gastroenterolog



100645823

Niniejszy wydruk jest informacją o diagnozie histopatologicznej. Diagnoza została sporządzona w postaci elektronicznej i podpisana kwalifikowanym podpisem elektronicznym.

Preparaty przygotowane przez ZOZ Olympus Corallo nr katalogi rejestracji 000000020386.

Zakazana jest wykorzystywanie danych zawartych w WYNIKU i ROZPOZNANIU do badań diagnostycznych i naukowych bez zgody Olympus Corallo Sp. z o.o. i lekarza.

ZOZ Olympus Corallo, 90-509 Łódź, ul. M. Kopernika 1/3, tel.42 6339328, NIP: 5213510763, REGON: 141757484.

ZŁECENIE WYPYCZCZENIA PREPARATÓW PO UZGODNIENIU TEL. Z LEK. PROWADZĄCYM

Potwierdzam zgodność danych pacjenta oraz danych zawartych w wyniku badania

Dr n. med. Nawrocka-Kunecka
Agnieszka
specjalizacja patomorfolog