



WYNIK BADANIA PATOMORFOLOGICZNEGO O NUMERZE - H-18742-17

Imię i nazwisko	Tadeusz
Pesel	
Data urodzenia:	
Numer identyfikacyjny pacjenta	20170905/23
Płeć	mężczyzna
Zleceńodawca	PRACOWNIA ENDOSKOPII/CHIRURGIA SZPITAL W
Lekarz zlecający	dr n. med. Zbigniew Niestrata
Nr księgi głównej	49
Data i godz. pobrania	05-09-2017 00:00
Data i godz. przyjęcia	06-09-2017 13:27
Miejsce odesłania wyniku	Zleceńodawca
Data wykonania badania	02-10-2017
ROZPOZNANIE KLINICZNE	Biopsja odbytnicy.

RODZAJ MATERIAŁU:(TOPOGRAFIA)

Wycinki - odbytnica.

OPIS MAKROSKOPOWY

Fragmety tkankowe o łącznych wymiarach: 0,6x0,6 cm.

Materiał pobrany w całości

ROZPOZNANIE PATOMORFOLOGICZNE

Fragmety błony śluzowej jelita grubego o znacznie zaburzonej architektonice z nasilonym przewlekłym, aktywnym naciekiem zapalnym podścieliska.

W błonie śluzowej obecne nadżerki, płytkie owrzodzeni, w kryptach mikroropnie kryptowe.

Nie stwierdzono obecności ziarniników sarkoidalnych.

Obraz mikroskopowy w korelacji z danymi klinicznymi i obrazem endoskopowym może odpowiadać zmianom w przepegu IBD.

koniec wyniku

ORDYNATOR
Oddziału Chirurgii Ogólnej i Urazowej
z Pododdziałem Angiologii
dr n. med. *Błażej Ciesielczyk*

Szpital w
im. Prof. S.T. Dąbrowskiego S.A.
PRACOWNIA ENDOSKOPII
NIP 777-27-54-458 REGON 634552438
tel. 61 89 84 211
IDENT.RES. 3001734-014

06.10.2017
Kierownik Pracowni
Endoskopii Przewodu Pokarmowego
dr n. med. *Marek Nowik*

OCENIAJĄCY

Spec. Patom dr n. med. Katarzyna Bednarek-Rajewska

Niniejszy wydruk jest informacją o sprawozdaniu z badania laboratoryjnego. Sprawozdanie zostało sporządzone w postaci elektronicznej i podpisane kwalifikowanym podpisem elektronicznym

Autoryzował: Specjalista patomorfolog dr n. med Katarzyna Bednarek-Rajewska nr PWZL 1615478

Wynik badania może być wykorzystywany do badań i opracowań naukowych wyłącznie za zgodą Kierownika Pracowni Patomorfologii lub lekarza oceniającego badanie.



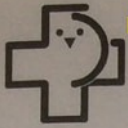

Szpital w Puszczykowie im. Prof. S.T. Dąbrowskiego S.A.

618133252
Kody id. zakładu: cz.130-01743 cz. V 01
NIP: 777-27-54-458 REGON: 634552438

Numer ks.gł.: **KG-10442/2017**

Karta informacyjna leczenia szpitalnego

Oddział Chirurgii Ogólnej i Urazowej z Pododdziałem Angiologii
tel. /0-61/ 89-84-120

Nazwisko i imię: **Tadeusz**
Adres: **[redacted]**
na oddziale: **od 04-09-2017 do 06-09-2017**

urodzony: **[redacted]**
PESEL: **[redacted]**
Płatnik: **[redacted]**

Rozpoznanie: **K63.8** Podejrzenie nieswoistej zapalnej choroby jelita grubego (colitis ulcerosa)

Bad. Lab. Krew

RR: 126/90

Kreatynina=78.3[μ mol/l]; Glukoza=5.3[mmol/l]; Sód=138[mmol/l]; Potas=4.8[mmol/l];
Hemoglobina=9.40[mmol/l]; Leukocyty (WBC)=8.4[G/l]; Erytrocyty (RBC)=4.84[T/l]; Hematokryt=0.44[l/l];
MCV=91[fl]; MCH=1942[amol]; MCHC=21.4[mmol/l]; RDW-SD=40.2[fl]; RDW-CV=0.118; Płytki
krwi=304[G/l]; PDW=12.2[fl]; MPV=10.1[fl]; P-LCR=0.26; PCT=0.31[%];
Czas protrombinowy=10.7[sec]; INR=0.9[]; Wskaźnik protrombinowy=118[%]; Czas kaolinowo-
kefalinowy=31[sec];

Badania Endoskopowe

05-09-2017

Kolonoskopia: premedykacja 5 mg midanium+40 mg buscolisin

skopia do kątnicy

oczyszczenie słabe BBPS 1+2+2/9

W zwrocie zstępnico esiczym nietypowe pole zmian zapalnych 20 x 0 mm o morfologii CU

w odbytnicy masywne zmiany zapalne o cechach CU

poza opisanymi zmianami jelito w warunkach badania bz

pobrano hist -pat

wniosek .Obraz CU;hist -pat

Zastosowane leczenie

Zachowawcze: Asamax.

Zalecenia lekarskie

Rp. Asamax 2x2 tabl/dz do czasu uzyskania wyniku jak poniżej.

Proszę zgłosić się po wynik badania histopatologicznego i dalsze zalecenia za 10 - 14 dni.

Epikryza

Chory **[redacted]** przyjęty w trybie planowym w celu diagnostyki krwawień z przewodu pokarmowego. Wykonano kolonoskopię, sformułowano podejrzenie zapalnej choroby jelita grubego, pobrano materiał do badania hispat. Wypisany do domu w stanie ogólnym dobrym.

Paweł **[redacted]**
specjalista chirurg

Lekarz prowadzący

lek. med. Andrzej Dettl
SPECJALISTA CHIRURG
ul. Kosynierów Wiosny 1
62-040 Puszczykowo
tel. 61 417 959